

Voici des radiographies d'organes digestifs :

1



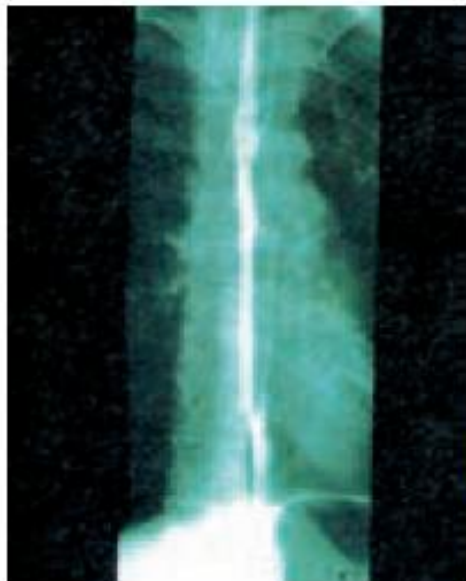

Photos de radiographies provenant de *Éveil aux activités scientifiques*, tome 1, © Nathan.

Radiographie d'un œsophage

2



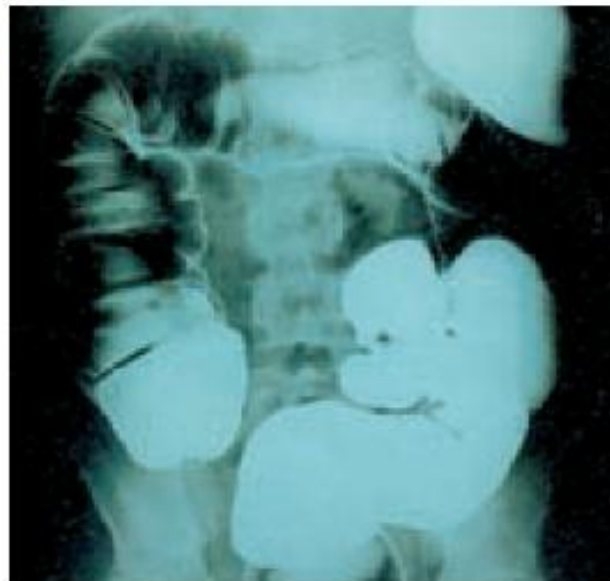

Photos de radiographies provenant de *Éveil aux activités scientifiques*, tome 1, © Nathan.

Côlon

3



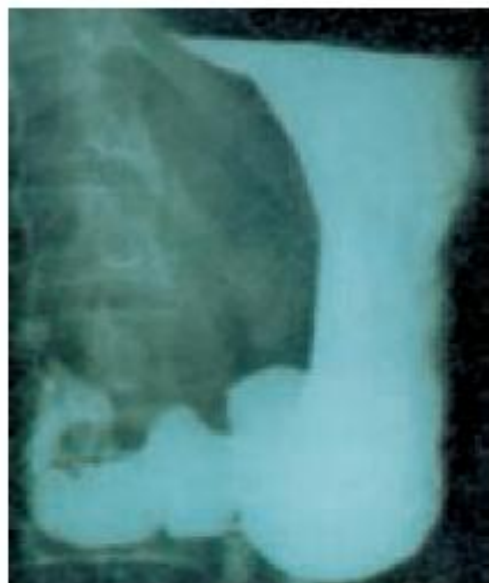

Photos de radiographies provenant de *Éveil aux activités scientifiques*, tome 1, © Nathan.

Estomac

4



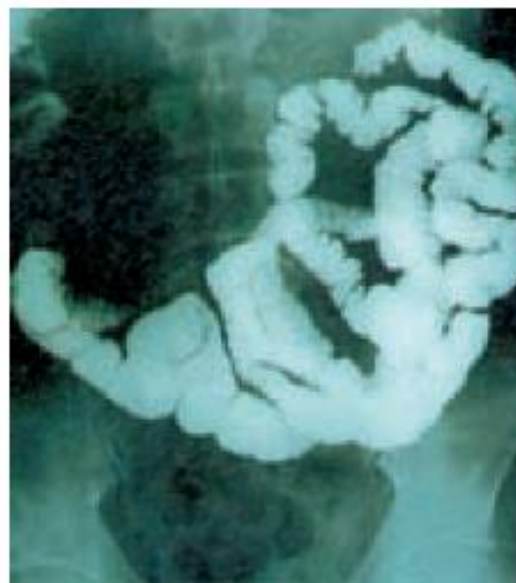

Photos de radiographies provenant de *Éveil aux activités scientifiques*, tome 1, © Nathan.

Radiographie d'un intestin grêle

Voici des radiographies d'organes digestifs :

1



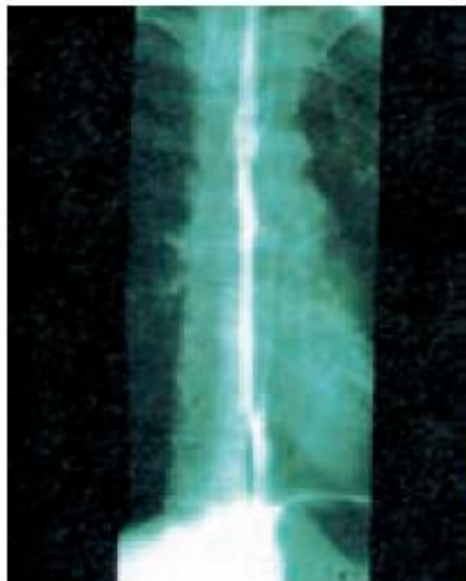

Photos de radiographies provenant de *Éveil aux activités scientifiques*, tome 1, © Nathan.

Radiographie d'un œsophage

2



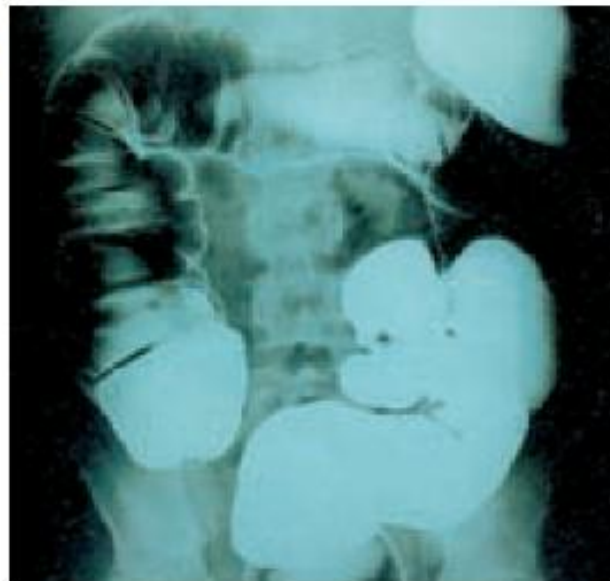

Photos de radiographies provenant de *Éveil aux activités scientifiques*, tome 1, © Nathan.

Côlon

3



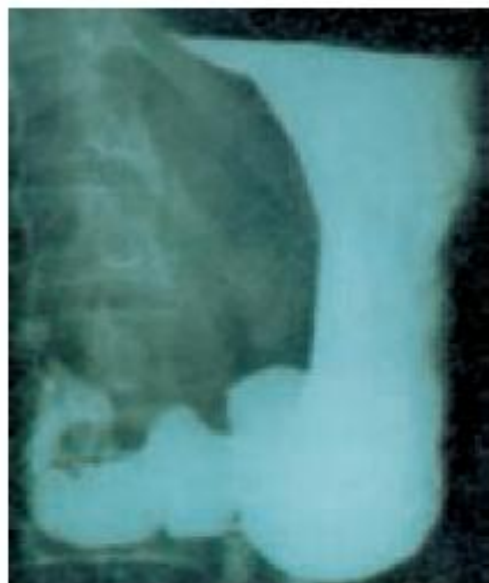

Photos de radiographies provenant de *Éveil aux activités scientifiques*, tome 1, © Nathan.

Estomac

4



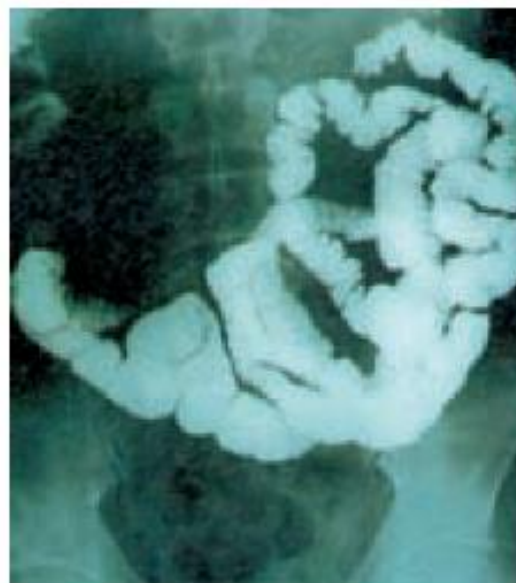

Photos de radiographies provenant de *Éveil aux activités scientifiques*, tome 1, © Nathan.

Radiographie d'un intestin grêle